



一場與生命照護的相遇 獸醫院實習心得

三畜保黎庭瑄

目錄

- 實習動機-----1
- 實習地點介紹-----2
- 獸醫師介紹-----3
- 實習動機-----4
- 實習內容-----5
- 實習過程-----6~8
- 石虎&虎斑貓大不同-----9
- 遇到的問題-----10
- 心得反思-----11

實習動機

原本我認為獸醫的工作只是幫動物看病與治療，但在更深入了解後才發現，獸醫不僅需要專業的醫療知識，還需要細心觀察動物的狀況，並給予適當的照護與判斷。因為參加農業部推動的從農計畫，我有機會到獸醫院進行實習。我希望透過這次難得的實習經驗，更深入了解動物醫療與臨床工作的內容，學習動物保定、基本照護與醫療流程，並藉此確認自己是否適合未來投入獸醫領域發展。

我為自己設定了以下幾項目標：

1. 了解獸醫院的基本工作流程
2. 學習動物照護與保定的方式
3. 觀察並記錄臨床診療過程
4. 更清楚自己未來的職涯方向



實習地點介紹

本次實習地點為後龍動物醫院
主要提供動物診療、健康檢查與醫療照護等服務。
苗栗唯一的石虎救傷處理醫院。



獸醫師介紹

陳芸詩醫生



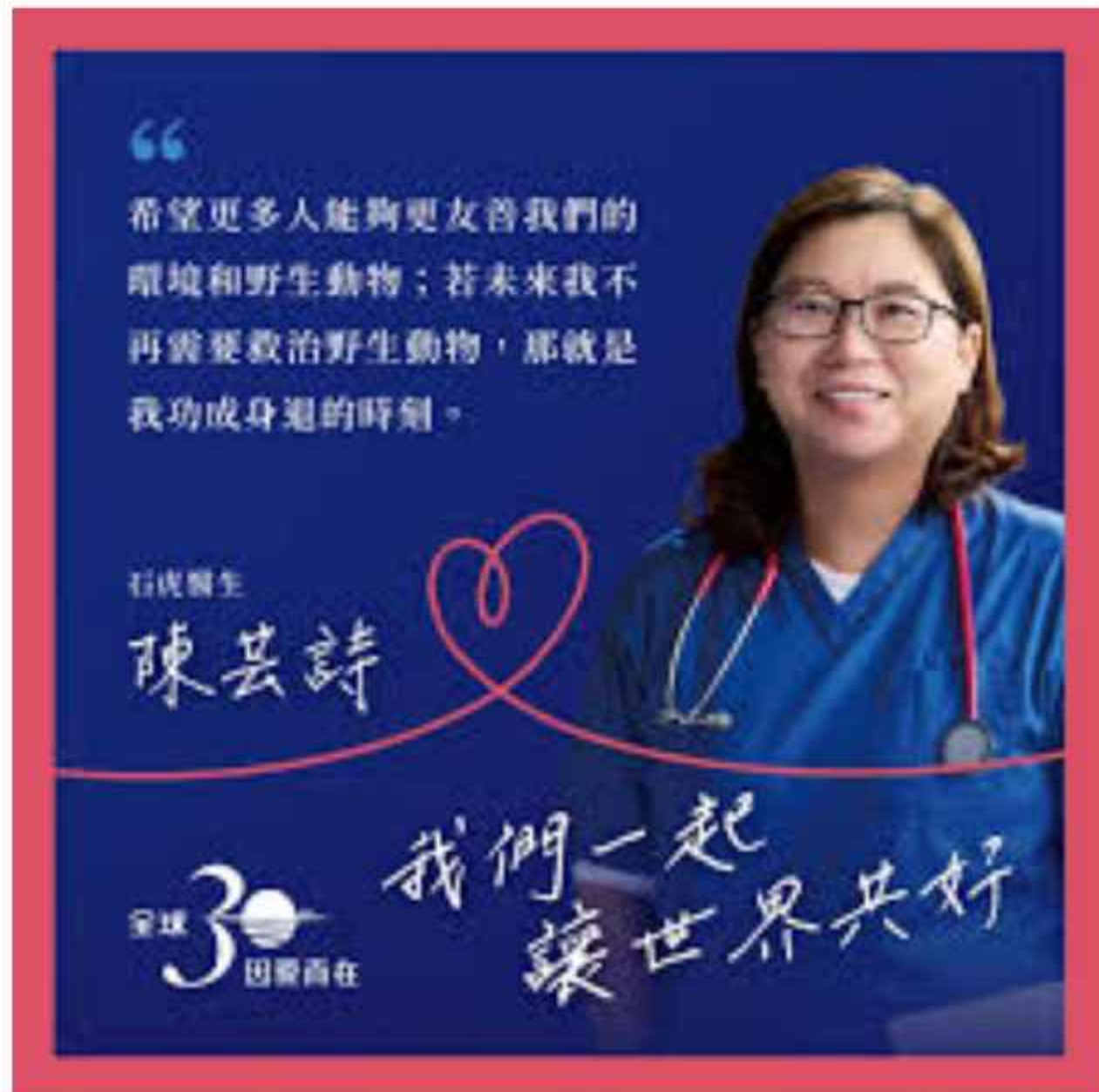

獸醫師 — 陳芸詩

畢業於 國立屏東科技大學 獸醫系，之後進入 國立屏東科技大學野生動物保育研究所深造，返鄉後在苗栗成立後龍動物醫院，成為**苗栗重要的野生動物救傷據點**。

陳芸詩醫師長期救治石虎、食蟹獾、獼猴等野生動物，其中石虎救傷最受關注，因長期投入石虎與野生動物救傷工作，而被稱為「**石虎醫生**」。她曾一年處理超過 30 隻石虎救傷案件。

實習內容

從基礎的環境清潔與動物照護開始學習，包括洗籠子、消毒器材、更換飼料與飲水、掃地拖地及餵藥等工作；之後逐漸接觸較進階的醫療協助內容，如包藥、手術觀摩、器材準備與醫療檢驗操作，包含CBC、生化、血壓、X光、尿液及發炎指數檢測等，讓我更深入了解獸醫臨床工作的流程與實務操作。

血液生化機器



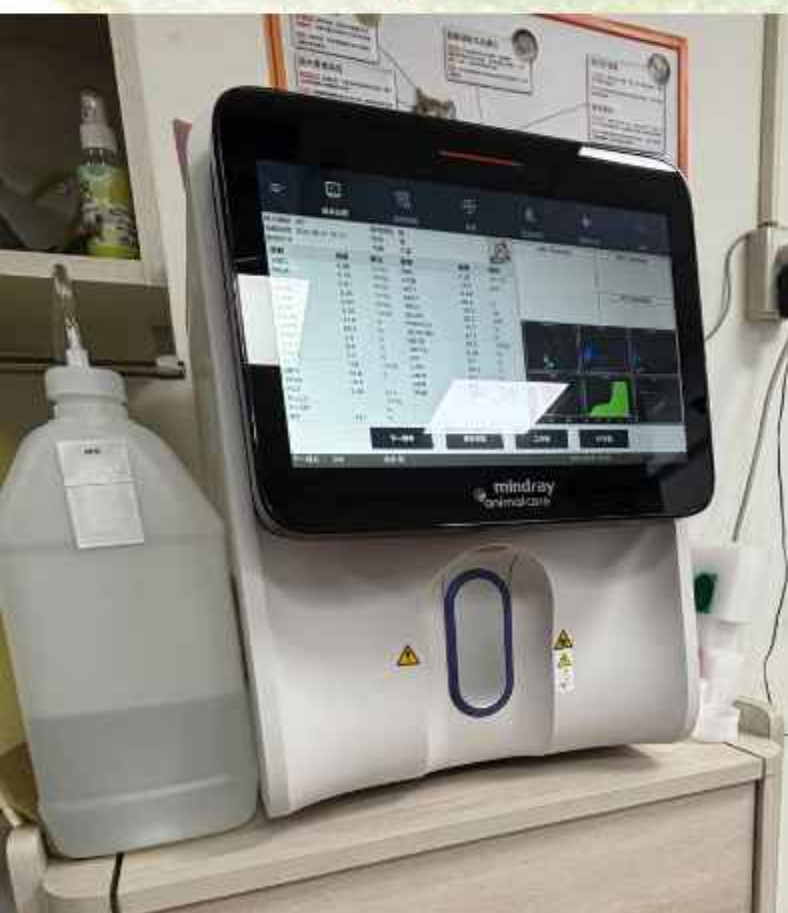

X光室



氣體麻醉機



實習過程

在實習過程中，我發現每天接觸到的動物都有不同的狀況與問題，因此需要依照不同情形採取不同的處理方式。身為獸醫相關人員必須時刻保持高度的專注力與觀察能力，才能及時判斷動物可能出現的疾病與緊急狀況。

例如，當遇到一隻出現不吃不喝症狀的公貓時，就必須特別注意是否有尿道阻塞的可能。因為公貓的尿道較狹窄，若發生阻塞，情況可能會迅速惡化，因此需要立即準備驗尿試紙與超音波等檢查工具，進一步確認動物的身體狀況，協助獸醫進行診斷與治療。

尿液檢測機



實習過程

由於每天都會接觸到不同的疾病案例與醫療設備，因此我也會把新機器的使用方式與操作重點拍下來或是記錄在手機裡，方便自己隨時複習與加深印象，避免在實際操作時出錯。透過這樣的方式，我能更有效地協助醫生進行治療，也能讓飼主更加安心。



↑ 寵物疫苗本



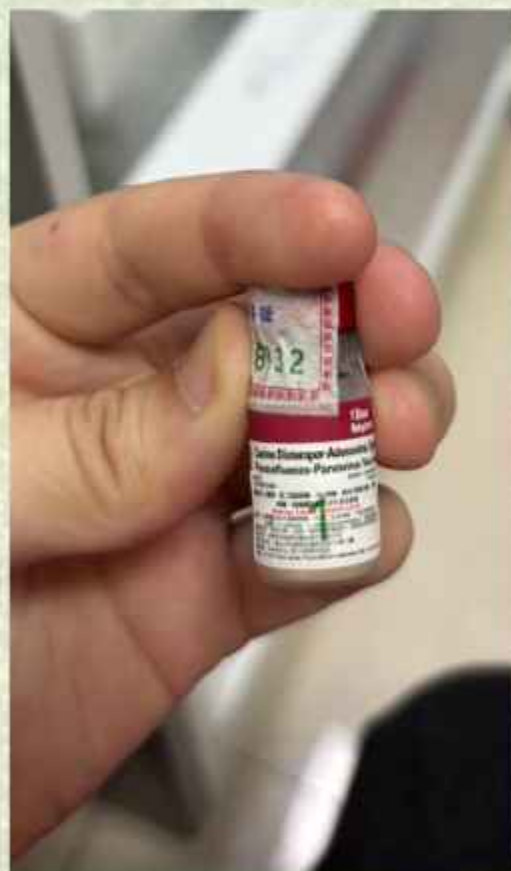

↑ 狂犬病疫苗瓶



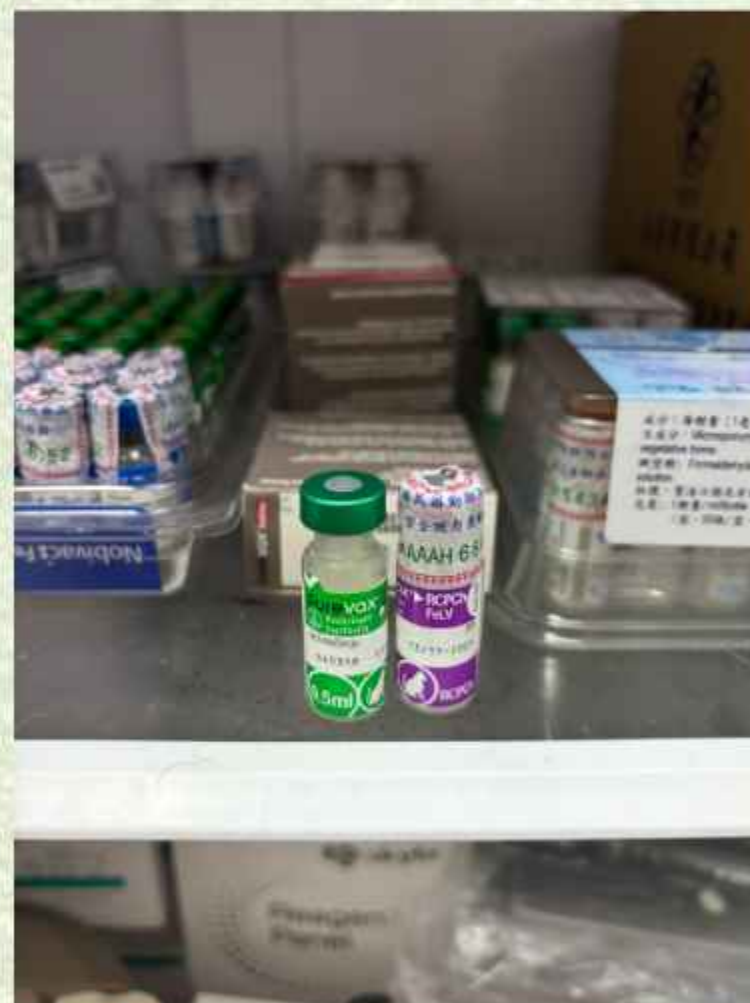

↑ 七合一疫苗瓶



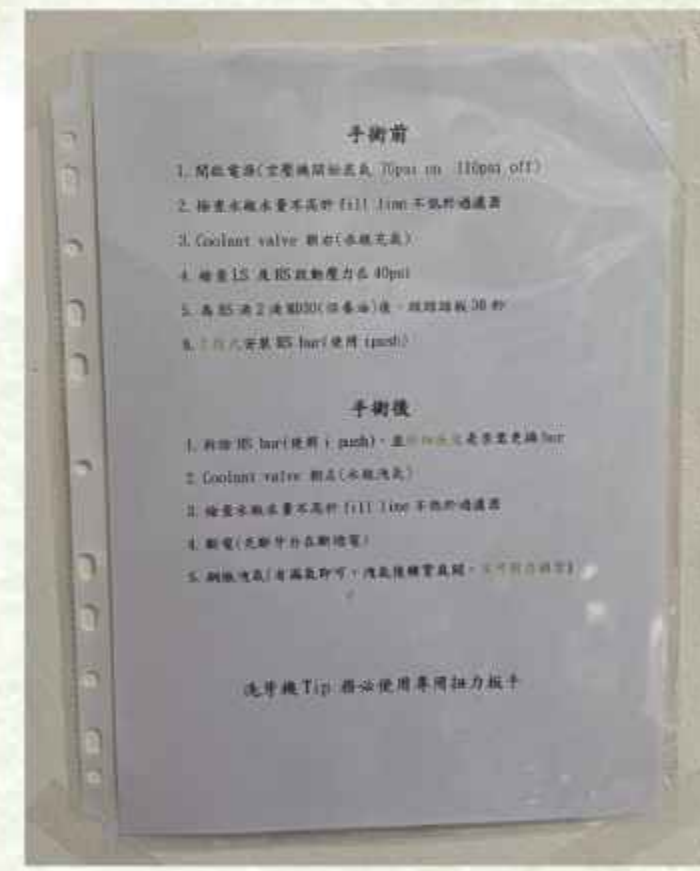

↑ 洗牙機開機
步驟



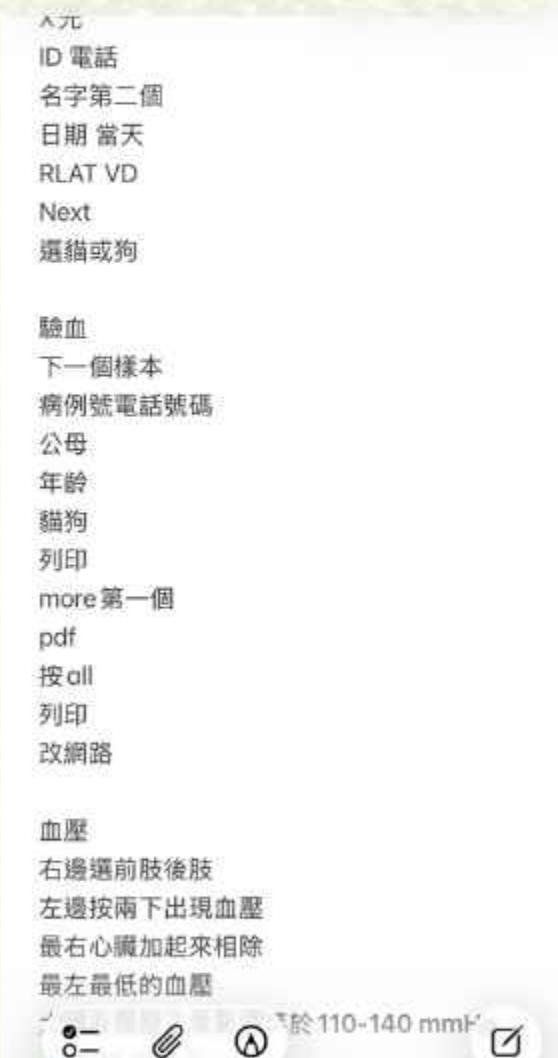

↑ 驗血機器步
驟

實習過程

在學習的過程中，也有許多讓我感到開心的小確幸。除了平常常見的貓咪與狗狗之外，我還能接觸到許多野生動物，並學習牠們不同的生活習性與照護方式。我們也會跟著醫生到外面採摘草料，提供給這些野生動物，讓牠們能有較接近原本棲息環境的感受，藉此減少牠們在治療與照護過程中的緊迫感。



穿山甲



蝙蝠



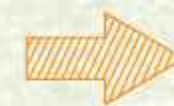

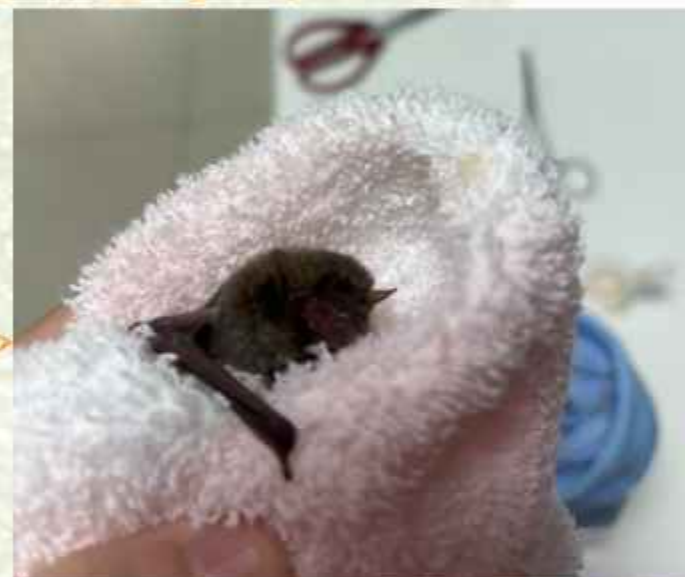

山羌



石虎



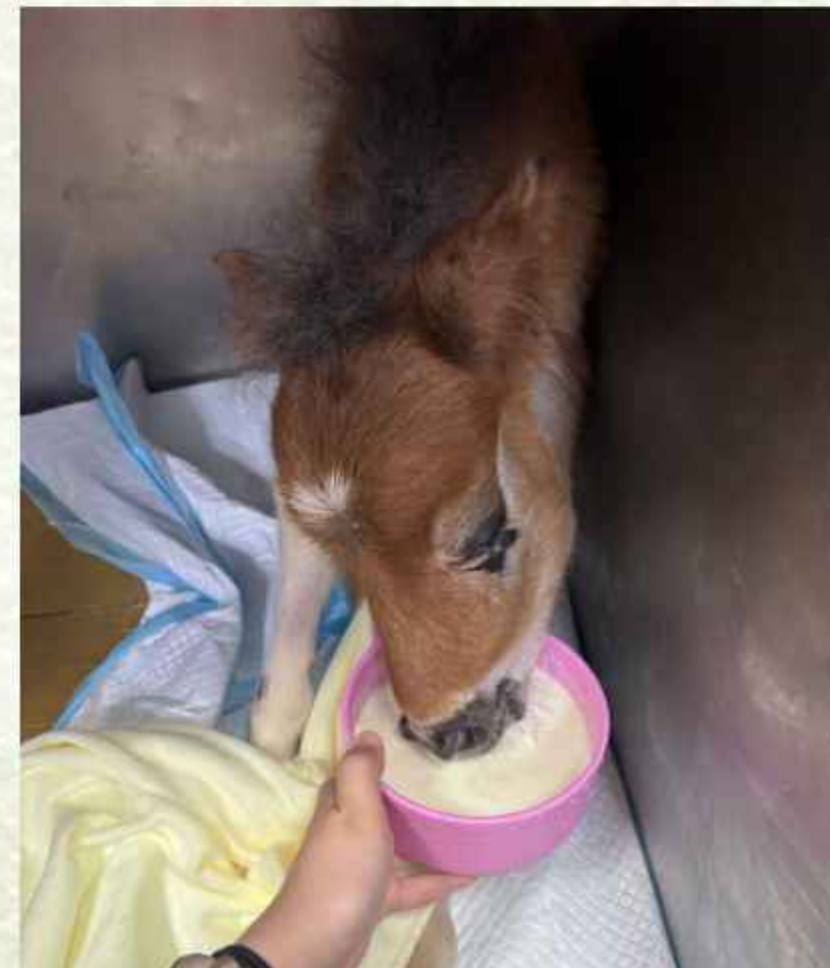

馬



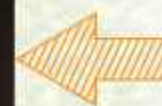

石虎&虎斑貓大不同

★院內除了會進行一般貓狗的診療，有時也會協助石虎等野生動物的治療與照護。這讓我發現，許多人其實會把虎斑貓和石虎混淆，但實際觀察後，能明顯看出牠們在外型特徵與生活習性上的差異。



圓耳，耳後有白斑
(具有威嚇效果)

耳

尖耳

額頭有花紋

毛

四肢與尾巴通常為
環狀斑紋

身上為斑點花紋，
四肢與尾巴也是

身

體型略小



石虎&虎斑貓大不同

★院內除了會進行一般貓狗的診療，有時也會協助石虎等野生動物的治療與照護。這讓我發現，許多人其實會把虎斑貓和石虎混淆，但實際觀察後，能明顯看出牠們在外型特徵與生活習性上的差異。



圓耳，耳後有白斑
(具有威嚇效果)

額頭有花紋

身上為斑點花紋，
四肢與尾巴也是

耳

尖耳

毛

四肢與尾巴通常為
環狀斑紋

身

體型略小



石虎&虎斑貓大不同

★院內除了會進行一般貓狗的診療，有時也會協助石虎等野生動物的治療與照護。這讓我發現，許多人其實會把虎斑貓和石虎混淆，但實際觀察後，能明顯看出牠們在外型特徵與生活習性上的差異。



圓耳，耳後有白斑
(具有威嚇效果)

額頭有花紋

身上為斑點花紋，
四肢與尾巴也是

耳

尖耳

毛

四肢與尾巴通常為
環狀斑紋

身

體型略小



石虎&虎斑貓大不同

★院內除了會進行一般貓狗的診療，有時也會協助石虎等野生動物的治療與照護。這讓我發現，許多人其實會把虎斑貓和石虎混淆，但實際觀察後，能明顯看出牠們在外型特徵與生活習性上的差異。



圓耳，耳後有白斑
(具有威嚇效果)

額頭有花紋

身上為斑點花紋，
四肢與尾巴也是

耳

尖耳

毛

四肢與尾巴通常為
環狀斑紋

身

體型略小



石虎&虎斑貓大不同

★院內除了會進行一般貓狗的診療，有時也會協助石虎等野生動物的治療與照護。這讓我發現，許多人其實會把虎斑貓和石虎混淆，但實際觀察後，能明顯看出牠們在外型特徵與生活習性上的差異。



圓耳，耳後有白斑
(具有威嚇效果)

額頭有花紋

身上為斑點花紋，
四肢與尾巴也是

耳

毛

身

尖耳

四肢與尾巴通常為
環狀斑紋

體型略小



遇到的問題



在實習過程中，我也遇到不少困難與挑戰。剛開始接觸獸醫院工作時，因為對醫療器材與操作流程不熟悉，常常會感到緊張，擔心自己做錯事情影響動物的治療。例如在準備器材、包藥或協助檢驗時，需要非常細心，否則可能會影響檢查結果或醫療流程。

此外，面對情緒緊張或不願配合的動物時，也是一大挑戰。有些動物因為害怕而掙扎，讓我學習到在保護自己安全的同時，也要注意動物的情緒與狀況，並用耐心與適當的方式安撫牠們。

在觀摩手術與照顧受傷動物時，我也曾因為看到動物受傷而感到不捨，但透過獸醫師的專業處理，我了解到獸醫工作除了需要專業知識，更需要強大的心理素質與責任感。這些困難讓我學會如何調整心態、提升細心度，也讓我在實習中成長許多。



剪取樹葉布置籠舍，模擬石虎原生棲地以降低緊迫感。

心得感想與反思

心得感想 (Feeling 感受)

在這次在獸醫院實習，讓我感到非常充實與開心。除了學習到許多動物醫療與照護知識外，還有機會接觸平常少見的野生動物，讓我大開眼界。看到動物在治療後慢慢恢復健康，也讓我感受到生命的珍貴與獸醫工作的意義。

反思 (Finding 發現)

在實習過程中，我發現獸醫工作不只需要專業知識，還需要很大的耐心、細心與責任感。尤其在面對情緒緊張的動物或進行醫療檢驗時，每個步驟都必須非常謹慎，才能避免影響動物與醫療結果。



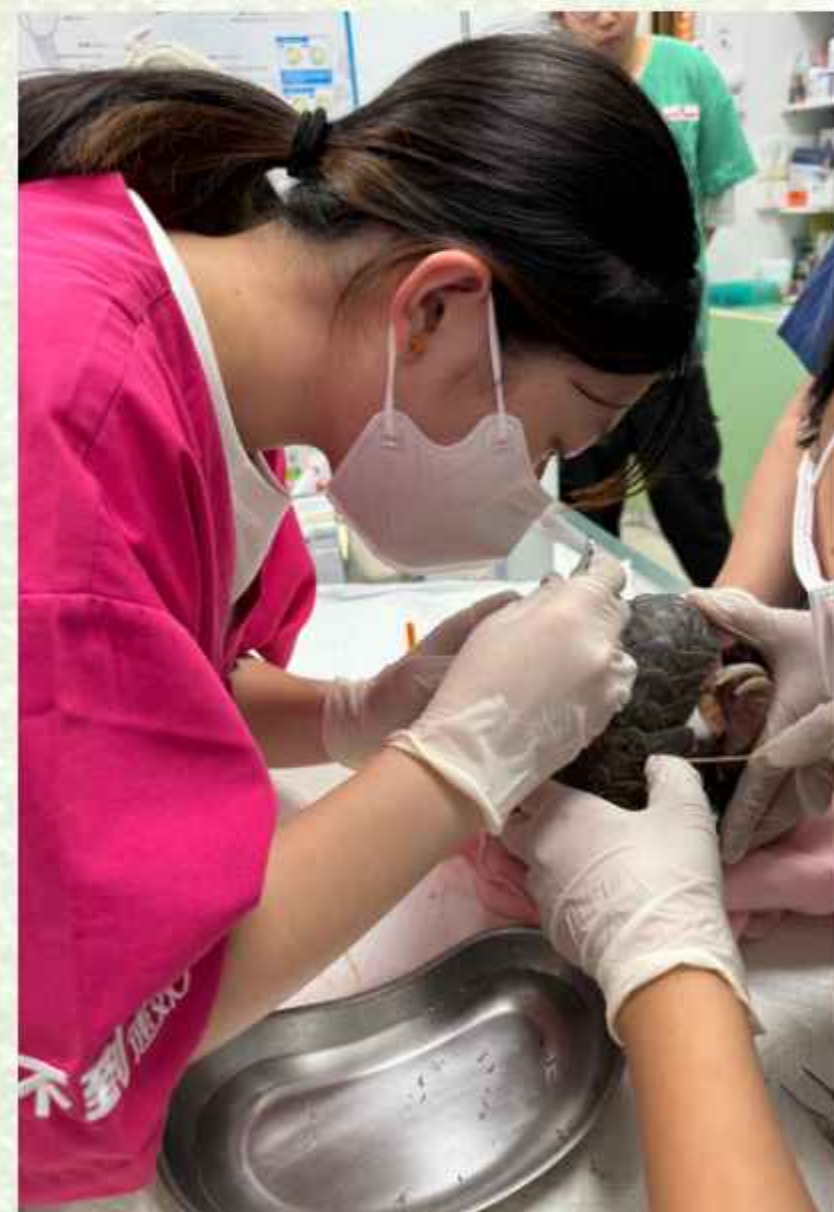

心得感想與反思

Future 未來

透過這次實習，我更加確定自己未來想朝獸醫與動物醫療領域發展。未來我希望能持續學習更多專業知識與醫療技能，提升自己的能力，讓自己有機會幫助更多動物。

Fact 事實

在實習期間，我學習到清潔消毒、動物照護、包藥、餵藥、醫療檢驗與手術觀摩等工作，也接觸到石虎、穿山甲、鼬獾與山羌等野生動物，進一步了解野生動物醫療與保育的重要性。





THANK YOU

